



ÚLCERA POR PRESIÓN SACRO CON UPP SATÉLITE

Autor: Henry Ramón García.
Residencia Masía del Pilar (Albacete)

- UPP principal esfacelada de 3 semanas de evolución
- UPP satélite de 1 semana de evolución

PERFIL PACIENTE:

- Mujer
- 92 años
- Diabética insulín dependiente controlada
- Obesidad
- Movilidad reducida



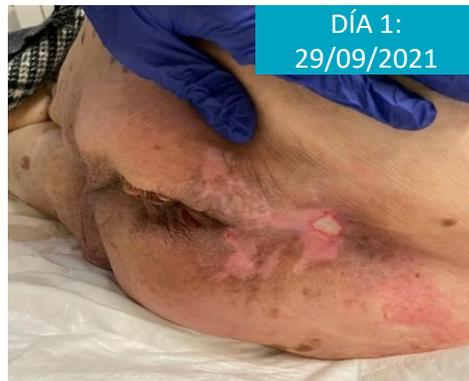

DÍA 1:
29/09/2021



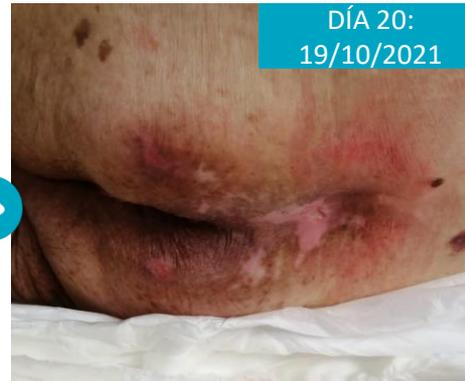

DÍA 20:
19/10/2021



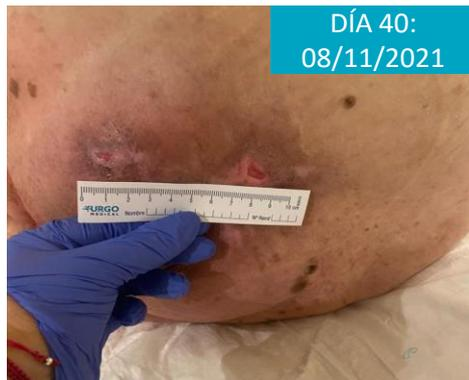

DÍA 40:
08/11/2021



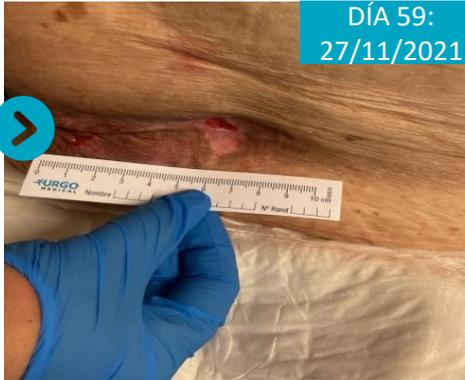

DÍA 59:
27/11/2021

UrgoStart plus
Pad

TRATAMIENTO

- Tanto la UPP principal como la UPP satélite se tratan con hidrogel y **UrgoStart plus Pad**.
- Se observa una limpieza completa del lecho en ambas lesiones debido a la capacidad desbridante del apósito **UrgoStart plus Pad**, disminución de tamaño de la lesión principal y casi epitelización completa de la lesión satélite.

RESULTADO

Tras 59 días se completa la cicatrización de la herida.



HEALICO