



SCALP

URGOSTART PLUS PAD

Autores: María José Terrazas, Asier Albestegui y Ane Careaga
Centro Salud Bermeo y Gernika

- Scalp en ambos antebrazos cara interna tras caída accidental
- 5x5 cm con exposición de tejido subcutáneo y hematoma perilesional
- Escaso exudado y sin signos de infección

PERFIL PACIENTE:



HEALICO

- Hombre
- 71 años
- Silicosis complicada en fase fibrosis
- Barthel 85
- Polimedicado
- Uso diario de aerosoles
- Autónomo para ABVD

TRATAMIENTO

- Se realiza limpieza y cura de la herida con **UrgoStart plus Pad**, con cambios cada 2 días durante la primera semana y, posteriormente, curas semanales.
- Se aprecia rápida disminución del tamaño de la herida y casi cicatrizada en 1 mes.

RESULTADO

Tras 32 días se completa la cicatrización de la herida.

DÍA 1:
10/11/2023



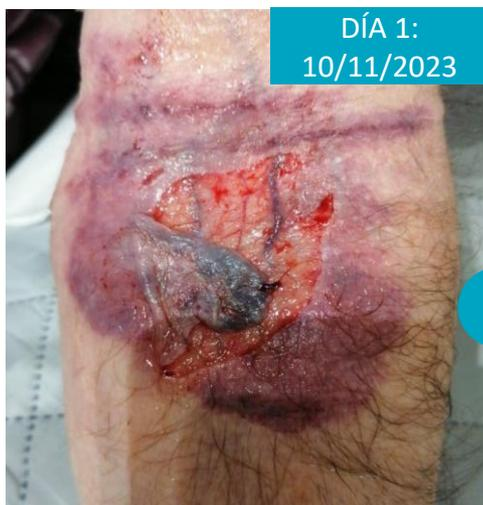

DÍA 20:
29/11/2023



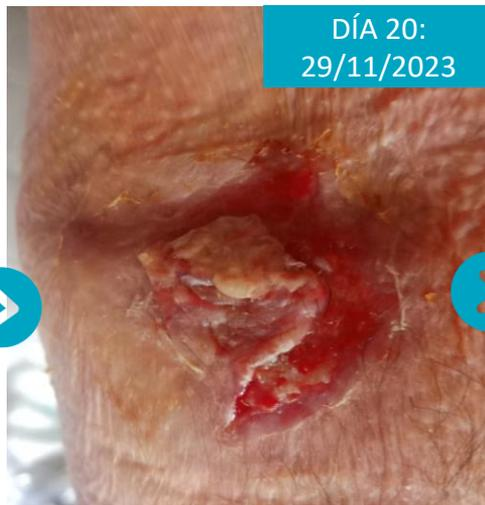

DÍA 32:
12/12/2023



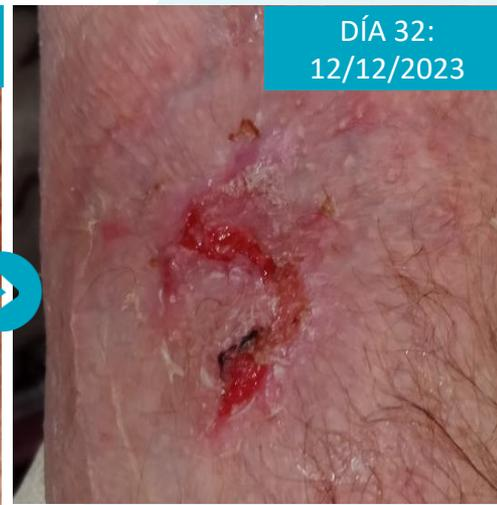

UrgoStart plus Pad



UrgoStart plus Pad

UrgoStart plus Pad

UrgoStart plus Pad